

Maturação da Sutura Palatina Mediana

TECHNO BYTES

AJO-DO

Midpalatal suture maturation: Classification
method for individual assessment before rapid
maxillary expansion

Fernanda Angelieri,^a Lucia H. S. Cevidanes,^b Lorenzo Franchi,^c João R. Gonçalves,^d Erika Benavides,^e
and James A. McNamara Jr^f

São Paulo and Araraquara, Brazil, Ann Arbor, Mich, and Florence, Italy

Angelieri et al. 2013

Maturação da Sutura Palatina Mediana

Angelier et al. 2013



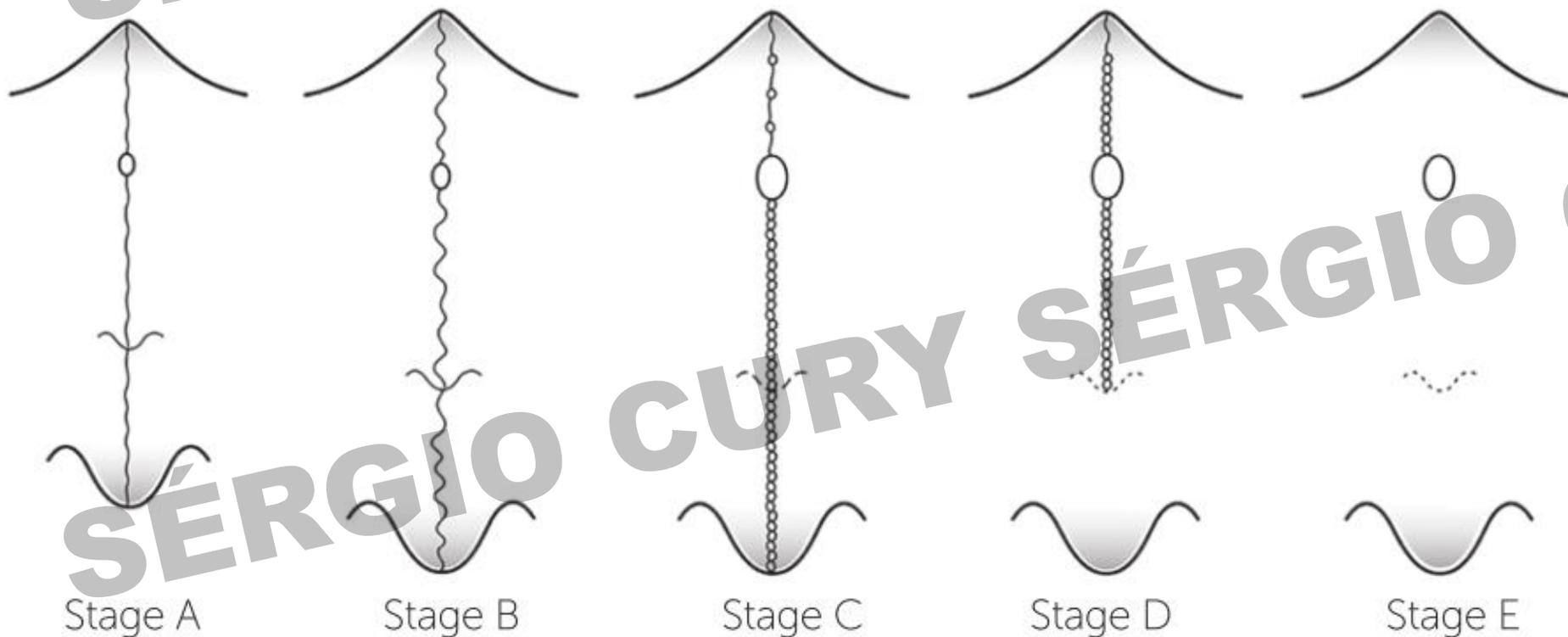

Maturação da Sutura

Palatina Mediana

Angelier et al. 2013

Estágio A

- . Presença de sutura em osso maxilar e palatino;
- . Sutura formada por uma linha hiperdensa;
- . Linha de sutura quase retilínea.



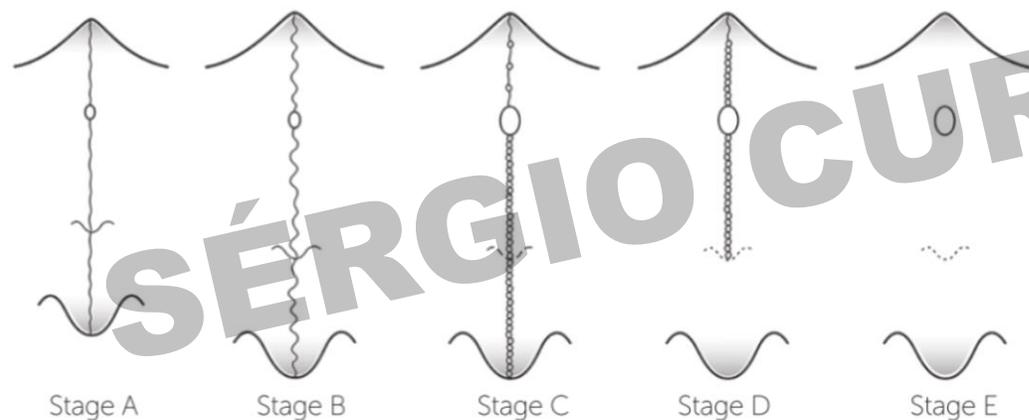

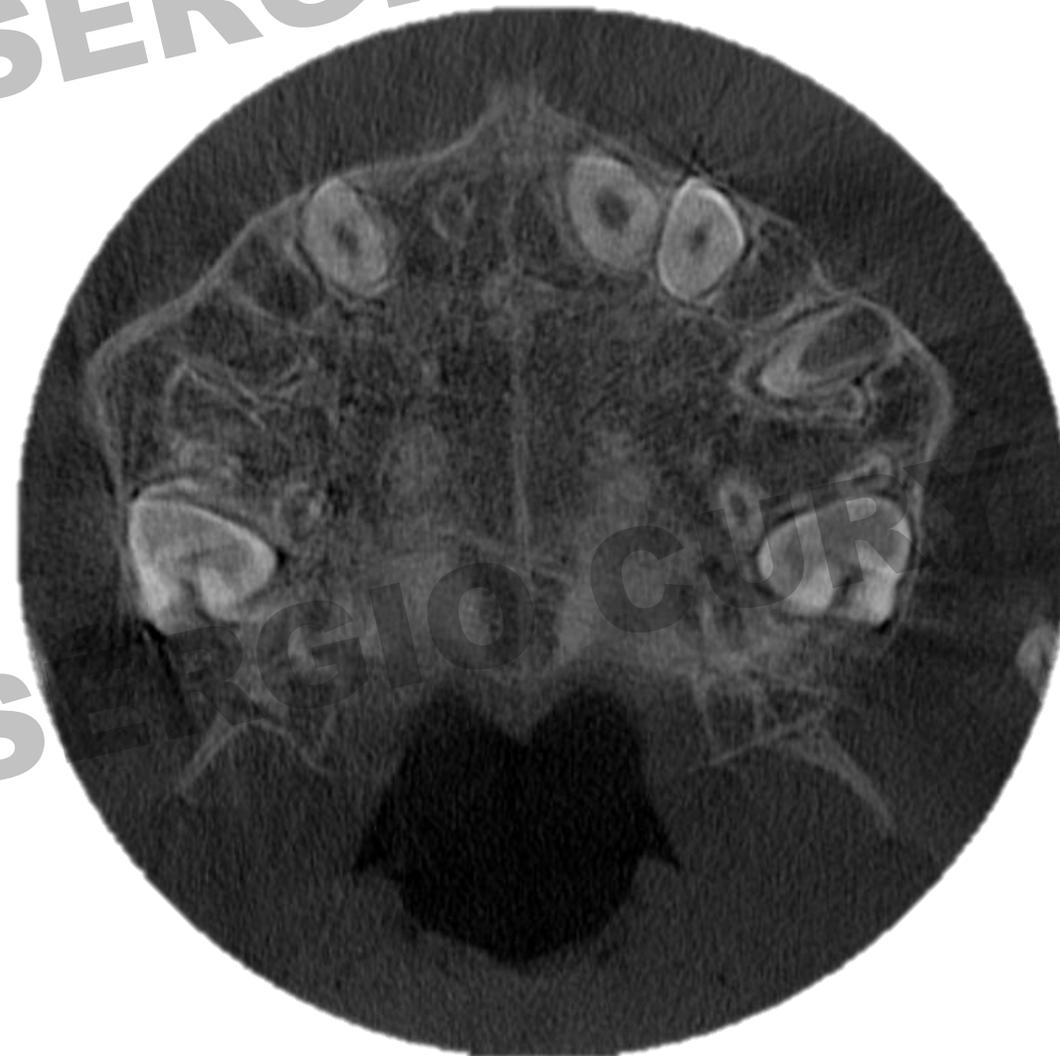

Maturação da Sutura

Palatina Mediana

Angelier et al. 2013

Estágio B

- . Presença de sutura em osso maxilar e palatino;
- . Sutura formada por uma linha hiperdensa;
- . Linha de sutura em sucessivas curvas (zigue-zague).



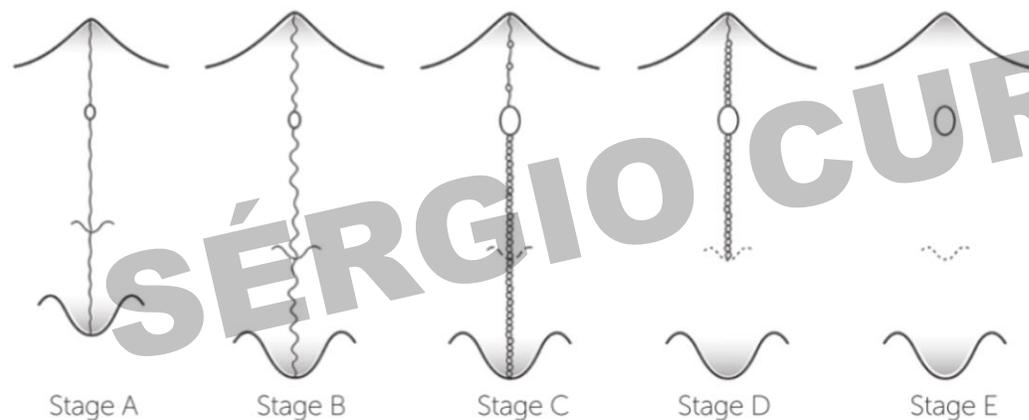

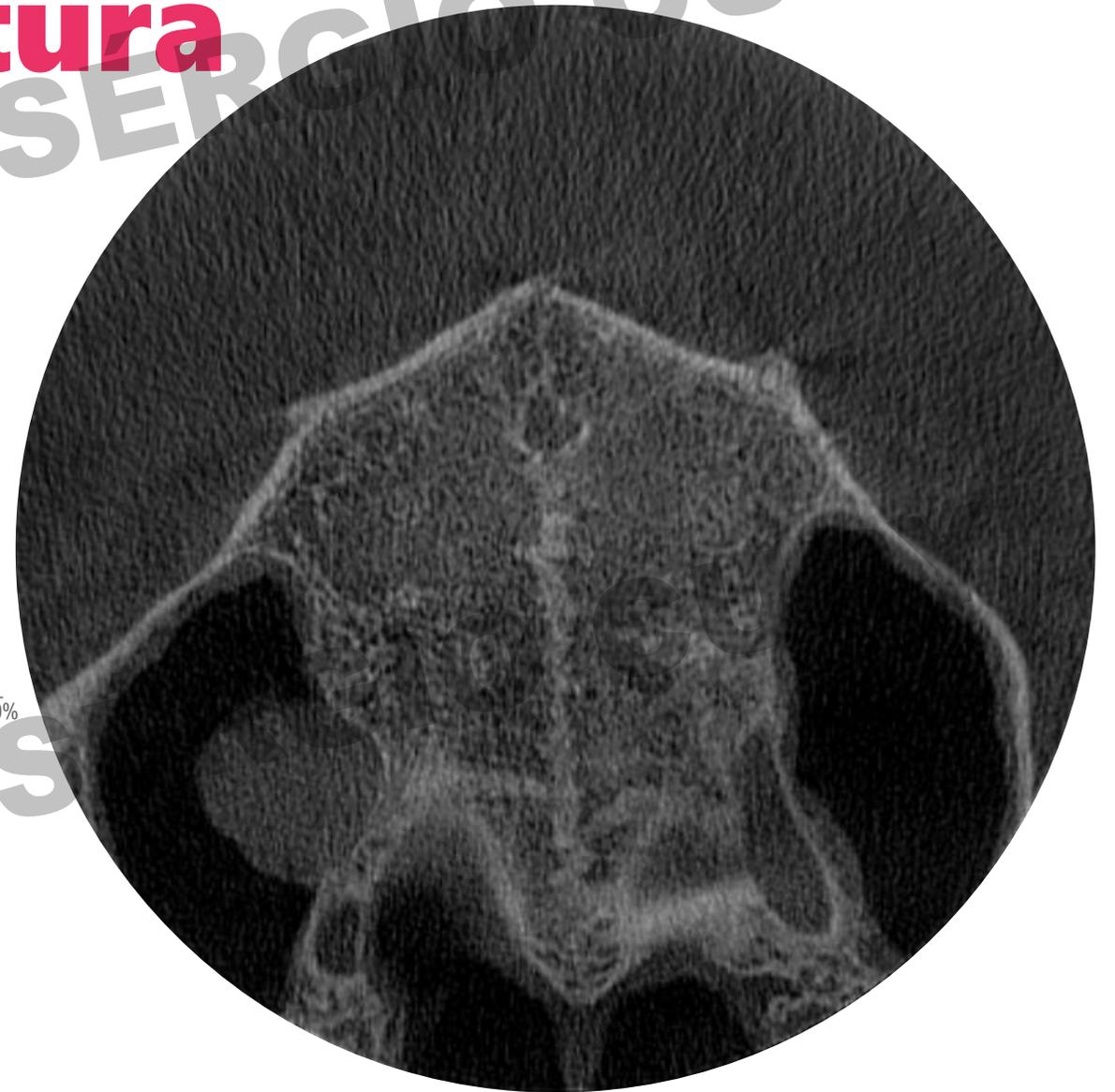

Maturação da Sutura

Palatina Mediana

Angelier et al. 2013

Estágio C

- . Presença de sutura em osso maxilar e palatino;
- . Duas linhas hiperdensas ao longo da sutura.



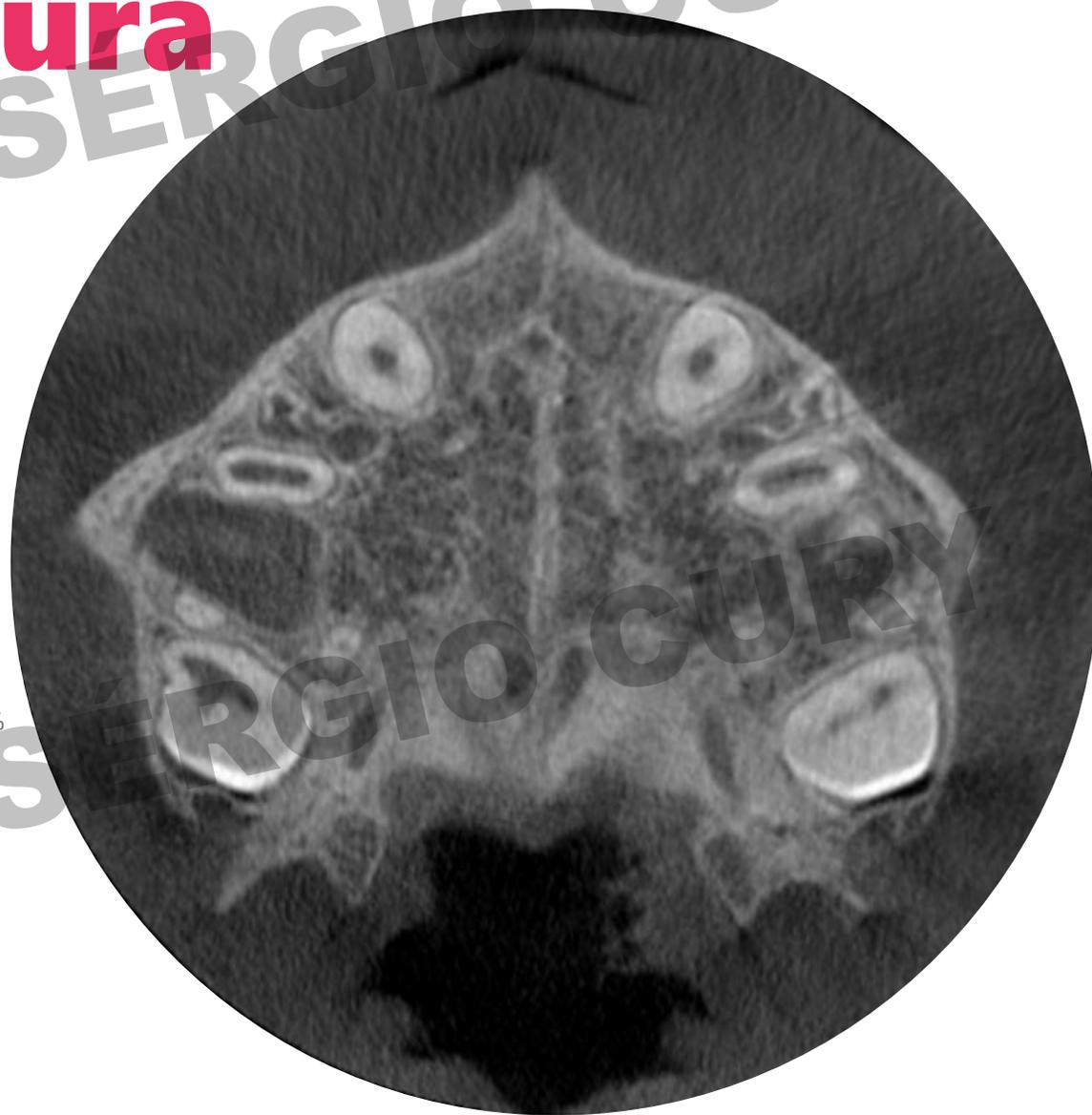

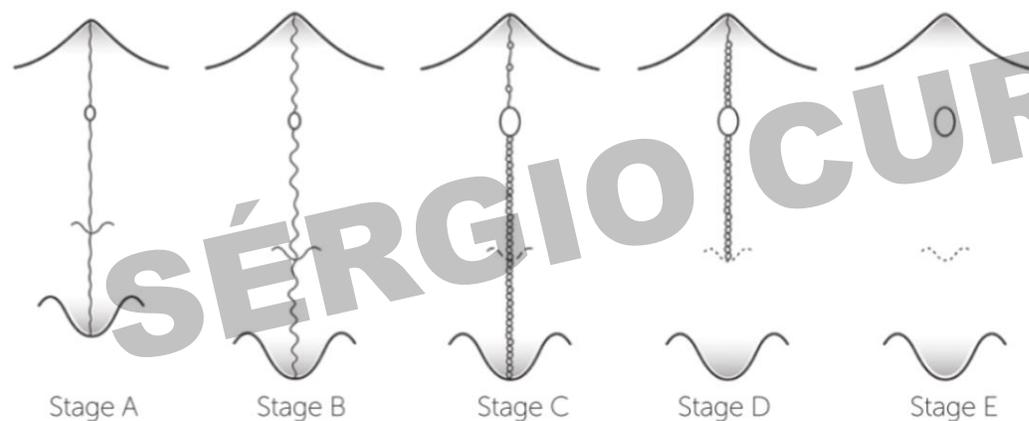

Maturação da Sutura

Palatina Mediana

Angelier et al. 2013

Estágio D

- . Presença de sutura APENAS em osso MAXILAR;
- . Duas linhas hiperdensas ao longo da sutura.



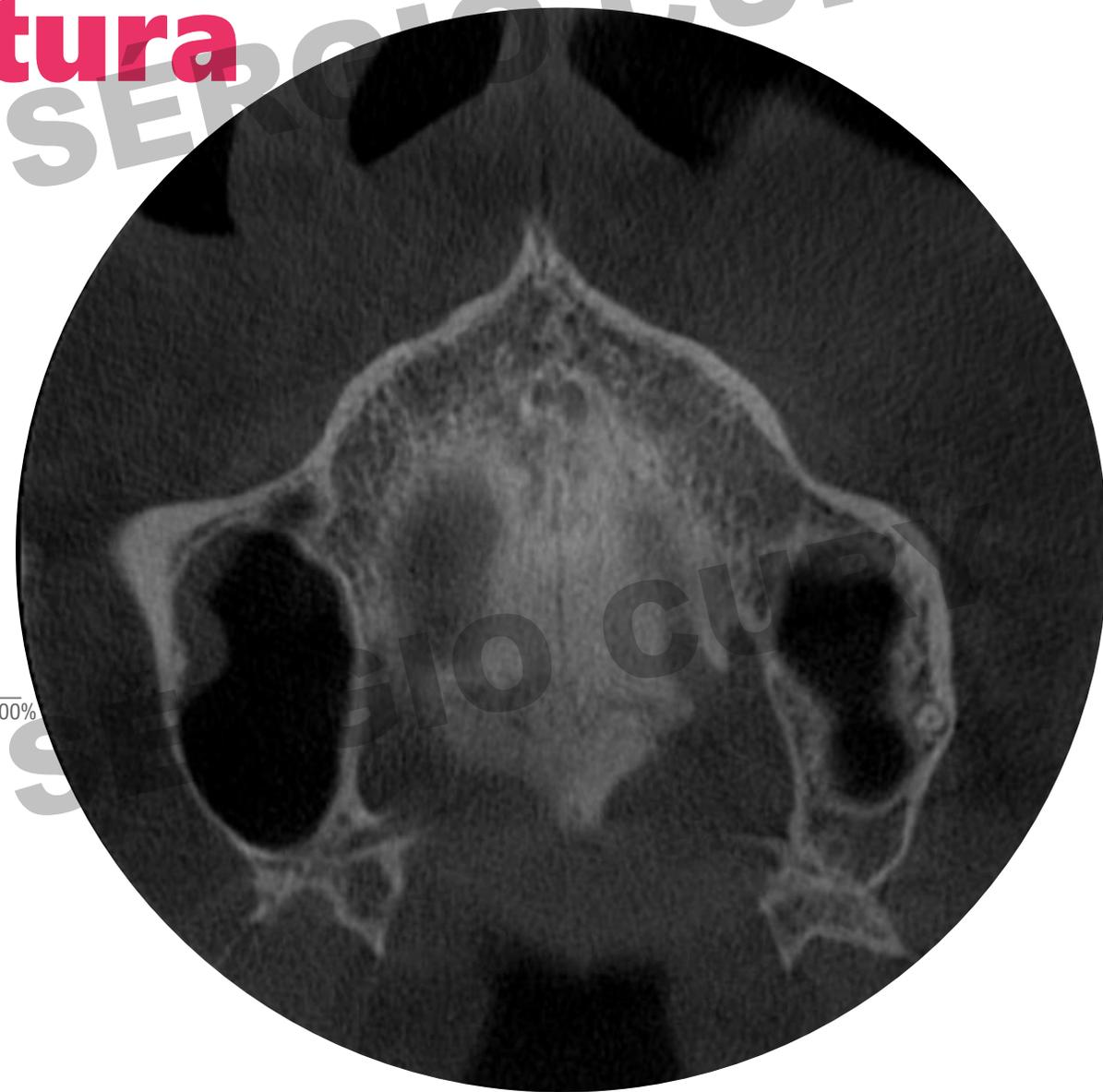

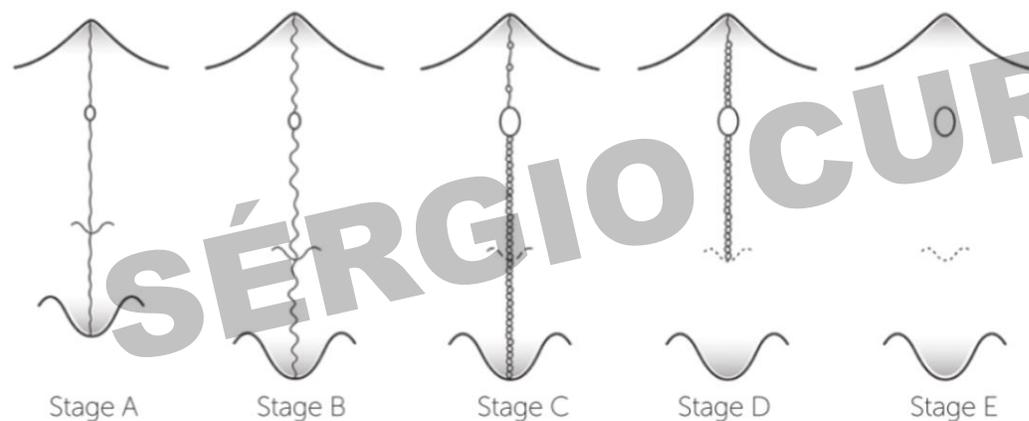

Maturação da Sutura

Palatina Mediana

Angelier et al. 2013

Estágio E

. NÃO HÁ presença de sutura em pelo menos UMA porção da maxila.

